

Apparato muscolare

Muscoli pellicciai molto sviluppati, mobilità delle penne

Muscolatura degli arti

Muscoli pettorali

Patagium: piega cutanea che mantiene passivamente flessa l'ala

Diaframma **polmonare**

Diaframma toracoaddominale (rudimentale, le cavità addominale e toracica sono in contatto)

Muscolatura superficiale



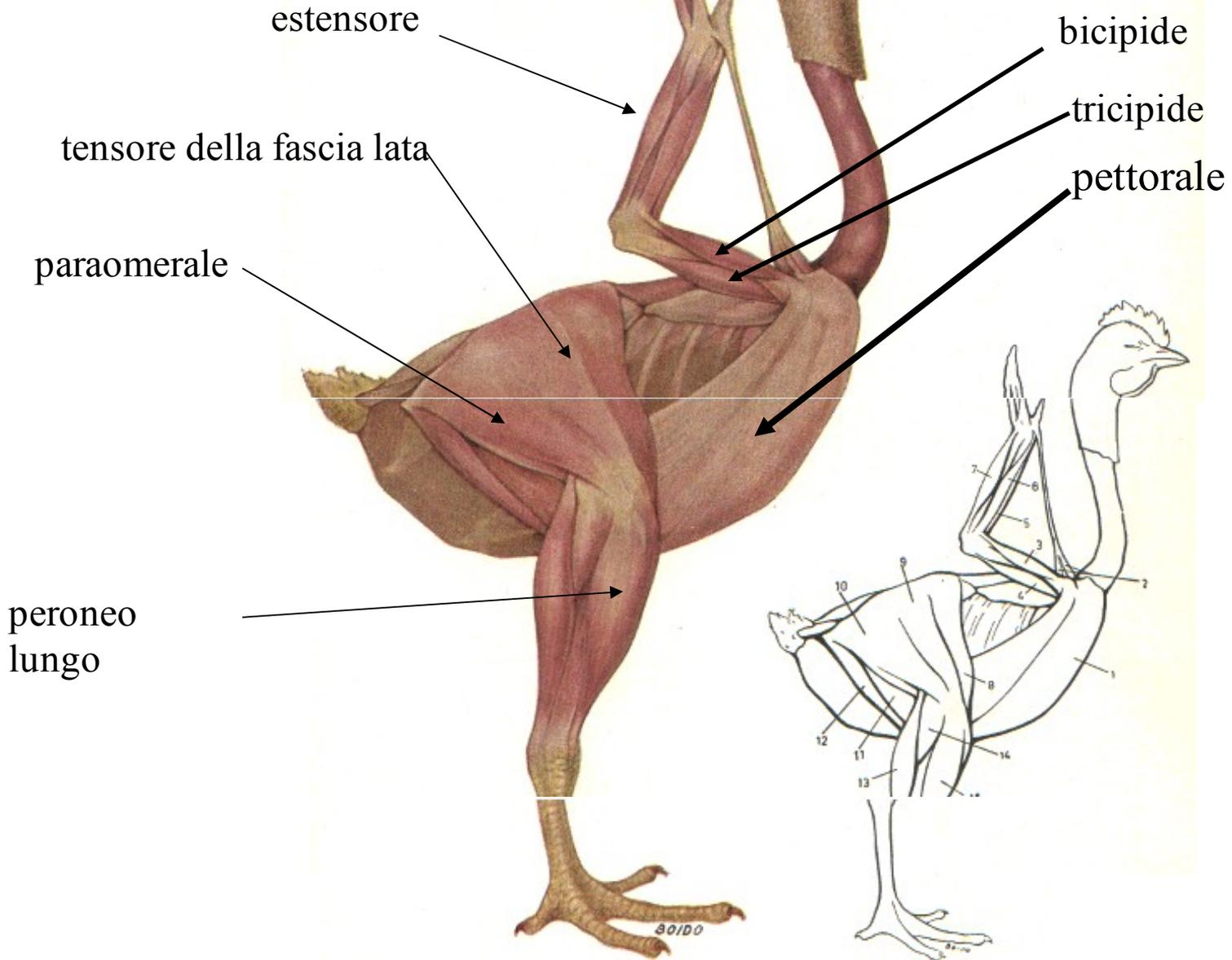

Muscolatura dell'ala

